

『小児エコーの撮影法と正常像がぜんぶわかる！ 腹部・体表・心臓・頭部を
完全マスター』 第1版第1刷

正誤表

(2020年3月現在)

このたびは上記書籍をご購入いただきまして誠に有難うございます。本書に以下の誤りがございましたので、深くお詫び申し上げますとともに、下記のように訂正させていただきます。

株式会社 金芳堂

該当頁	訂正箇所	誤	正
167 頁	図内 大血管 短軸断面	左室	右室
167 頁	図内 大血管 短軸断面	肝動脈	肺動脈

『小児エコーの撮影法と正常像がぜんぶわかる！ 腹部・体表・心臓・頭部を
完全マスター』 第1版第1～2刷

正誤表

(2020年3月現在)

このたびは上記書籍をご購入いただきまして誠に有難うございます。本書に以下の誤りがございましたので、深くお詫び申し上げますとともに、下記のように訂正させていただきます。

株式会社 金芳堂

該当頁	訂正箇所	誤	正
108 頁	直腸ポリープ	他部位の結腸ポリープの画像のため、削除させていただきます。	
104 頁	若年性ポリープ 左図	病原性大腸菌感染症の写真を誤って掲載しておりましたため、下記の通り差し替えさせていただきます。	



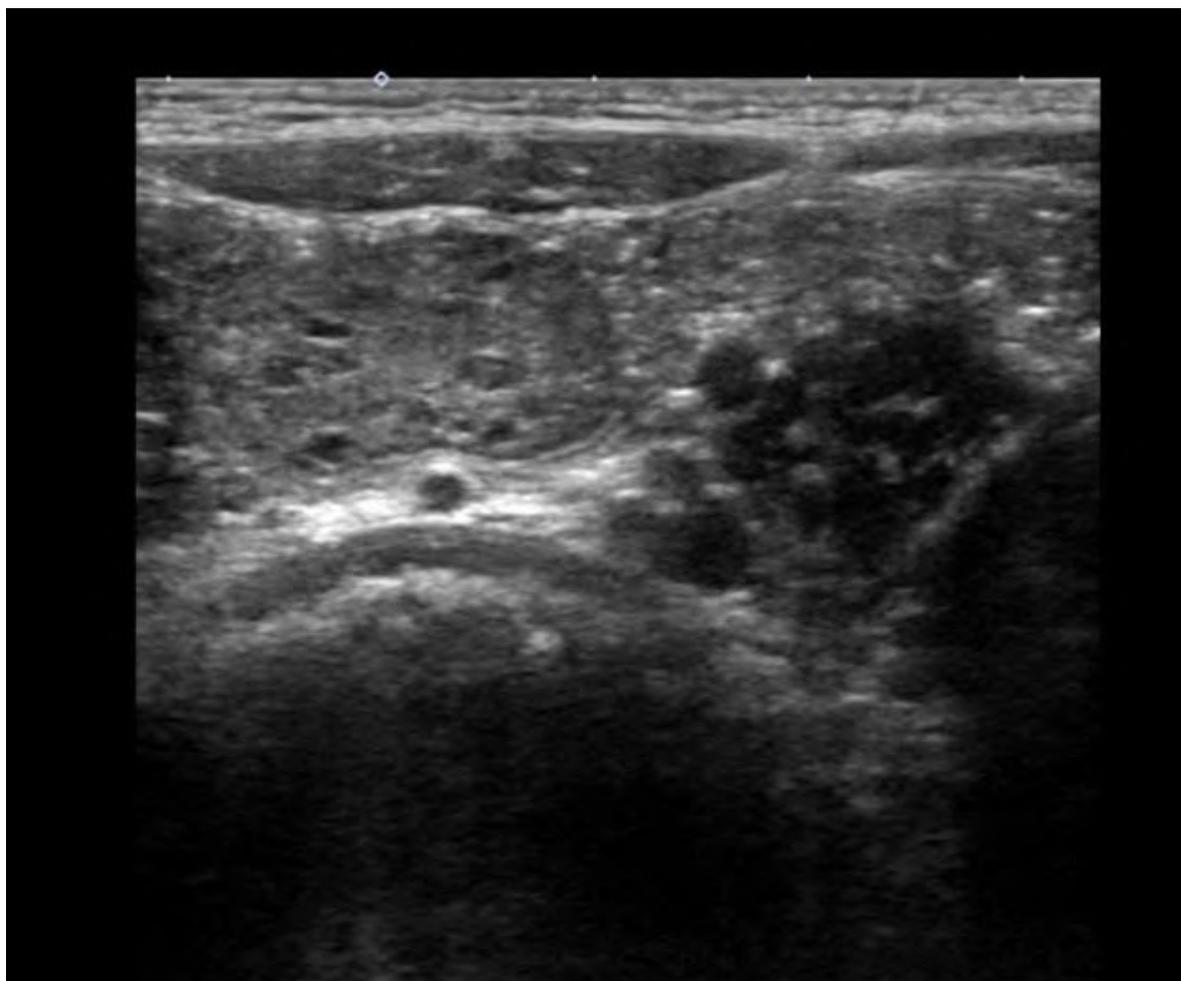

『小児エコーの撮影法と正常像がぜんぶわかる！ 腹部・体表・心臓・頭部を
完全マスター』 第1版第1～3刷

正誤表

(2024年1月現在)

このたびは上記書籍をご購入いただきまして誠に有難うございます。本書に以下の誤りがございましたので、深くお詫び申し上げますとともに、下記のように訂正させていただきます。

株式会社 金芳堂

該当頁	訂正箇所	誤	正
219頁	脳出血 図内の説明文 1行目	左側脳室 (LV) は拡大し	左側脳室は拡大し
220頁	4行目	プローブを傾けて前後の (傍) 矢 状断面を順番に観察していく	プローブを傾けて左右の (傍) 矢 状断面を順番に観察していく